

Anatomische Abbildungen

innere Muskelschicht des Beckenbodens

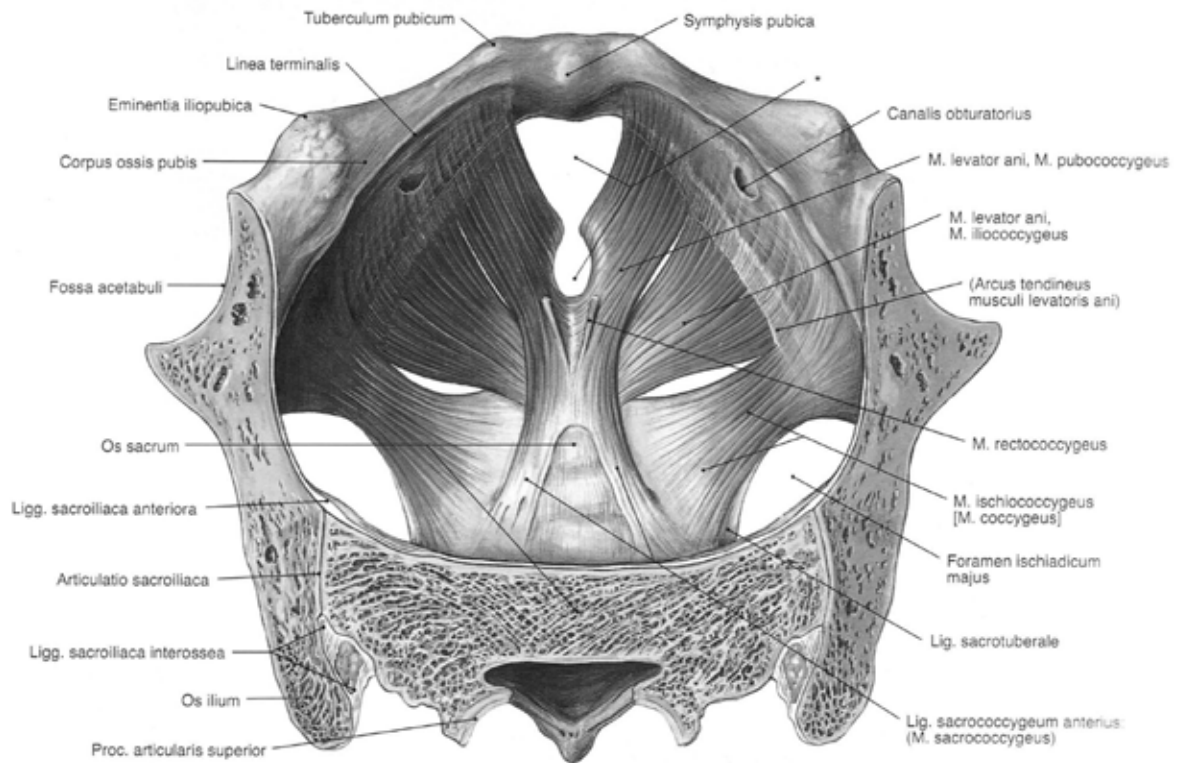

Abb. 907 Beckenboden, Diaphragma pelvici bei der Frau

* klinisch: Levator (Hiatus urogenitalis et ani)

Anatomische Abbildungen

mittlere Muskelschicht des Beckenbodens „vorderes Dreieck“



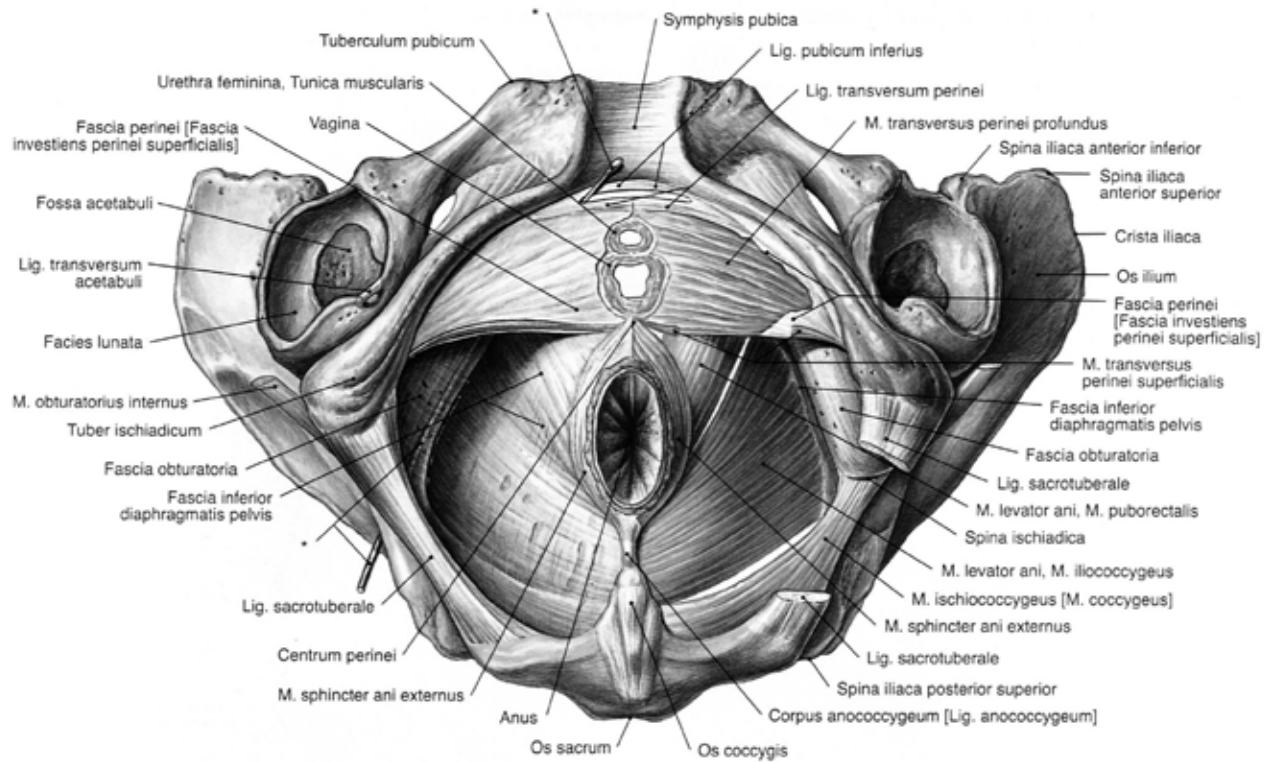

Anatomische Abbildungen

äußere Muskelschicht des Mannes



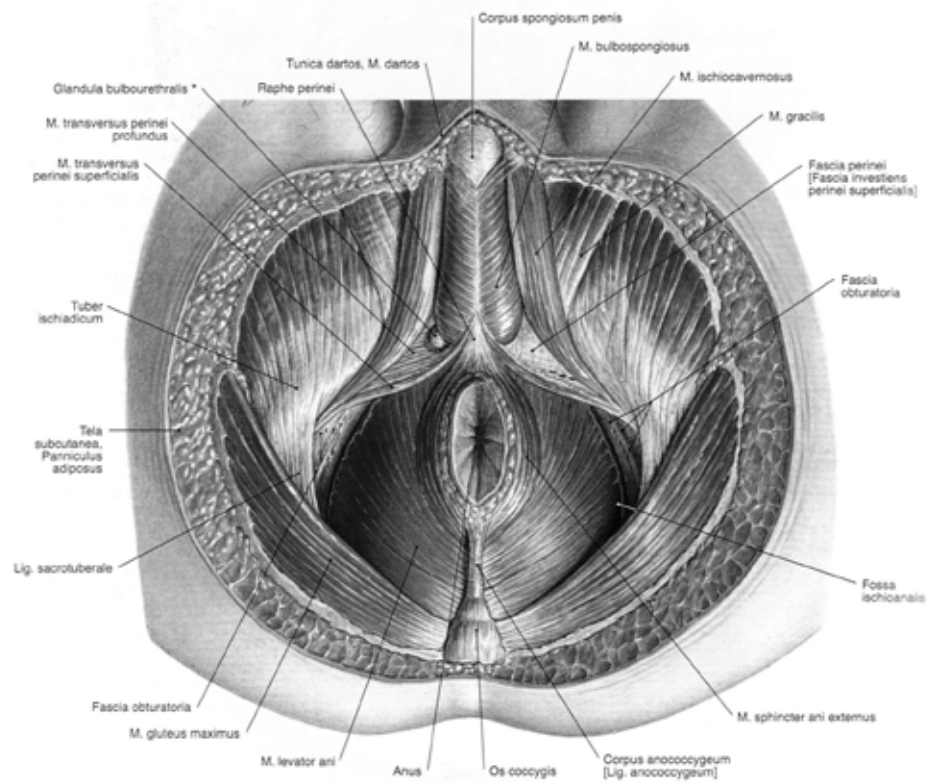

Anatomische Abbildungen

äußere Muskelschicht der Frau

